

**INFORME DE CASO****Síndrome de Parry-Romberg. Presentación de un caso****Parry-Romberg's Syndrome. Case report**

Pedro Eladio Sánchez Rosell, Porfirio Pérez Galano, Belsaida Galban Rodríguez, Daliana Duran Morgado

Universidad de Ciencias Médicas. Guantánamo. Cuba

---

**RESUMEN**

Se presenta el caso de un paciente masculino de 62 años de edad, de raza mestiza, de procedencia urbana que acude a consulta de cirugía maxilofacial por presentar en el lado derecho de la cara una lesión. Se le diagnostica síndrome de Parry-Romberg y, luego de los exámenes complementarios, se decide tratamiento conservador con uso de vitaminoterapia (vitaminas A, del complejo B y C), teniendo una evolución satisfactoria por más de 10 años. Por lo poco frecuente y evolución tórpida de esta enfermedad se decide presentar el caso, con el objetivo de dar a conocer nuestra experiencia.

**Palabras clave:** síndrome de Parry-Romberg; hemiatrofia facial progresiva; síndrome neurocutáneo

---

**ABSTRACT**

The case of a 62-year-old masculine patient is presented, mixed race, urban origin that goes to the consultation of maxillofacial surgery for presenting in the right side of the face a lesion. He is diagnosed with Parry-Romberg's syndrome and after the complementary exams, is

decided a conservative treatment with the vitamin therapy use (vitamins A, B and C complex), having a satisfactory evolution for more than 10 years. For the infrequency and torpid evolution of this illness doctors decide to present this case, with the objective of sharing their experience.

**Keywords:** Parry-Romberg's Syndrome; progressive facial hemiatrophy; neurocutaneous syndrome

---

## INTRODUCCIÓN

La primera referencia histórica de esta enfermedad fue realizada por C. Parry en 1825, pero su descripción detallada la hizo M. Romberg en 1846, por lo que se decidió llamar a este padecimiento como síndrome de Parry-Romberg para honrarlos a ambos. En 1871 Eulemburg lo refiere como hemiatrofia facial<sup>1,2</sup>, también ha sido llamado trofoneurosis facial.

Existen una serie de hipótesis las cuales sugieren que podría ser consecuencia de alteraciones del sistema nervioso simpático, traumas, enfermedades infecciosas,<sup>3</sup> una neuritis intersticial del trigémino o procesos inflamatorios no sépticos. Todos estos afectan de alguna manera la irrigación sanguínea, sirviendo como mecanismo de gatillo para el desarrollo de la atrofia<sup>4</sup>, siendo la teoría más reciente y fiable la de una alteración genética en la embriogénesis del sistema nervioso central junto a la hiperactividad del sistema nervioso simpático a nivel cerebral, probablemente de causa autoinmune.<sup>5</sup>

Se caracteriza por su desarrollo lento y progresivo que generalmente se inicia con cambios de la pigmentación de la piel, limitado a la mitad de la cara y, en ocasiones, está relacionada solo con la zona inervada por una de las ramas del nervio trigémino, puede afectar varios tejidos: piel, tejido celular subcutáneo, músculos y algunas veces cartílago y hueso.<sup>6</sup> Si la enfermedad se inicia en la primera década de la vida cuando el esqueleto facial todavía se encuentra en desarrollo, el hueso está más propenso de sufrir deformación.<sup>2,3,5,7</sup>

Comienza con lesiones hipo o hiperpigmentadas, ligeramente induradas, que progresan de forma insidiosa durante dos a veinte años hasta generar atrofia unilateral de la piel y tejidos subyacentes. Se localiza principalmente en los dermatomas de una o más ramas del nervio

trigémico. Puede provocar enoftalmos y desviación de la nariz y la boca hacia el lado afectado, lo que produce una deformidad que afecta no sólo la estética sino también la funcionalidad de la cara.<sup>2</sup> Este signo cuando se aprecia a todo lo largo de la línea media de la cara de forma vertical se conoce como "estocada de sable".<sup>3</sup>

Por lo poco frecuente y evolución tórpida de esta enfermedad decidimos presentar el caso, con el objetivo de dar a conocer nuestra experiencia en el tratamiento de esta enfermedad.

## **PRESENTACIÓN DEL CASO**

Paciente masculino de 62 años de edad, de raza mestiza, de procedencia urbana que acude a consulta de Cirugía Maxilofacial por presentar en el lado derecho de la cara una lesión.

Al interrogatorio el paciente manifestó que, desde hace algún tiempo, sin precisar con exactitud, ha notado que el lado derecho de la cara ha comenzado a enflaquecerse y, a pesar de haber realizado varios tratamientos con antibióticos, cremas, antihistamínicos, no ha tenido mejoría.

Refiere en sus inicios molestias en la zona y aparición de una mancha en la región del pómulos y luego, de forma progresiva, la piel se le ha ido secando.

No tiene sensación dolorosa en el momento de la consulta y refiere sensación de estiramiento de la piel, especialmente, cuando trata de abrir la boca para masticar o bostezar, además de referirnos que progresivamente ha empezado a presentar visión doble y ligero malestar general; se ha estudiado por Medicina Interna y Neurología sin encontrar datos clínicos significativos.

En el examen clínico extra bucal se observó asimetría facial en el lado derecho de la cara dada por la ausencia de los tejidos de soporte de la piel, lo cual hace que el esqueleto facial del lado afectado (región maxilomalar) se haga algo más notorio que el del lado contrario.

Se observó una leve depresión en la piel en la región geniana e infratemporal del lado derecho de forma irregular y bordes precisos, con punteado en forma de cáscara de naranja (Figuras 1 y 2).



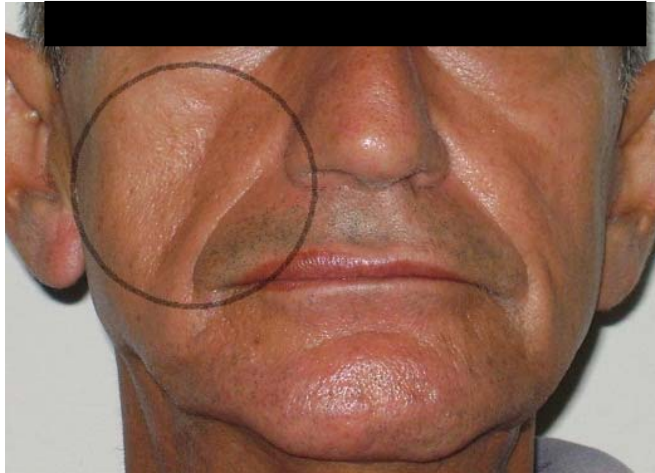

**Figura 1.** Asimetría facial en el lado derecho de la cara. Leve depresión en la piel en región geniana.



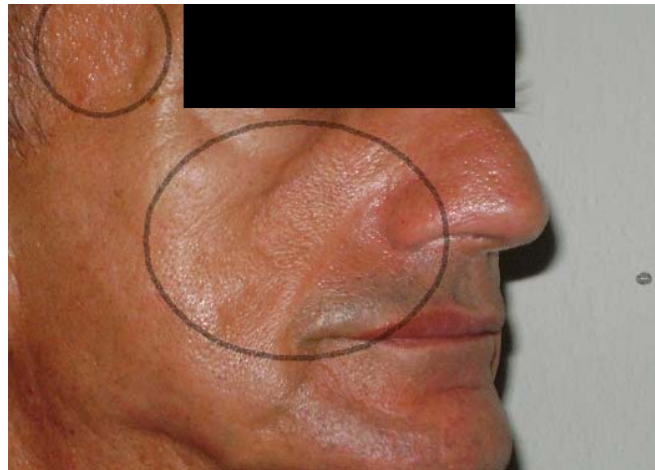

**Figura 2.** Región infratemporal y geniana del lado derecho de forma irregular y bordes precisos, con punteado en forma de cáscara de naranja.

Al realizar la palpación y comparar con el lado contrario se notó que en el lado derecho existe una falta de los tegumentos subcutáneos, con la percepción de una piel ligeramente acartonada y la sensación de ausencia de tejido óseo hacia la zona del reborde infraorbitario.

Al examen intrabucal se observó que es un paciente desdentado con la lengua saburral, lesiones en ambas comisuras y ligera desviación de la comisura bucal del lado derecho a la hora de abrir la boca.

Los estudios complementarios realizados estuvieron entre los parámetros normales, solo la eritrosedimentación fue de 42 mm/H.

La radiografía de senos perinales realizada (Figura 3) denotó ligera radioopacidad y disminución del seno maxilar derecho.



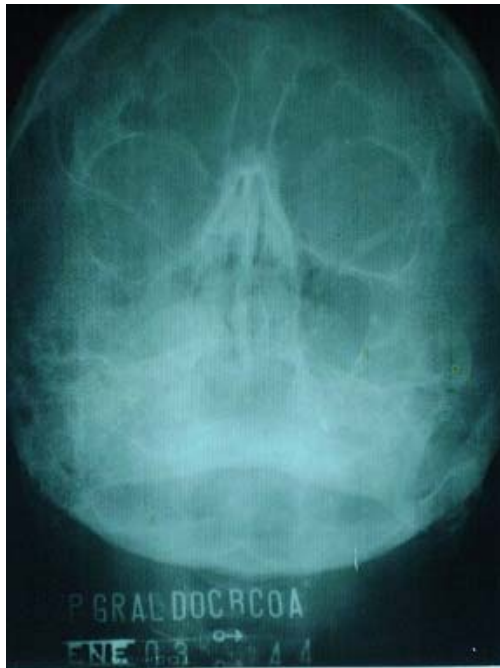

**Figura 3.** Vista radiográfica de senos perinales.

En la tomografía axial computarizada se observó una reducción de las partes blandas de la región maxilomalar derecha, con atrofia del seno maxilar del mismo lado, con disminución de sus partes óseas, y desviación del septum nasal hacia el lado derecho, (Figuras 4 y 5).

Con la sintomatología y cuadro clínico y la evolución presente se diagnosticó hemiatrofia facial progresiva.



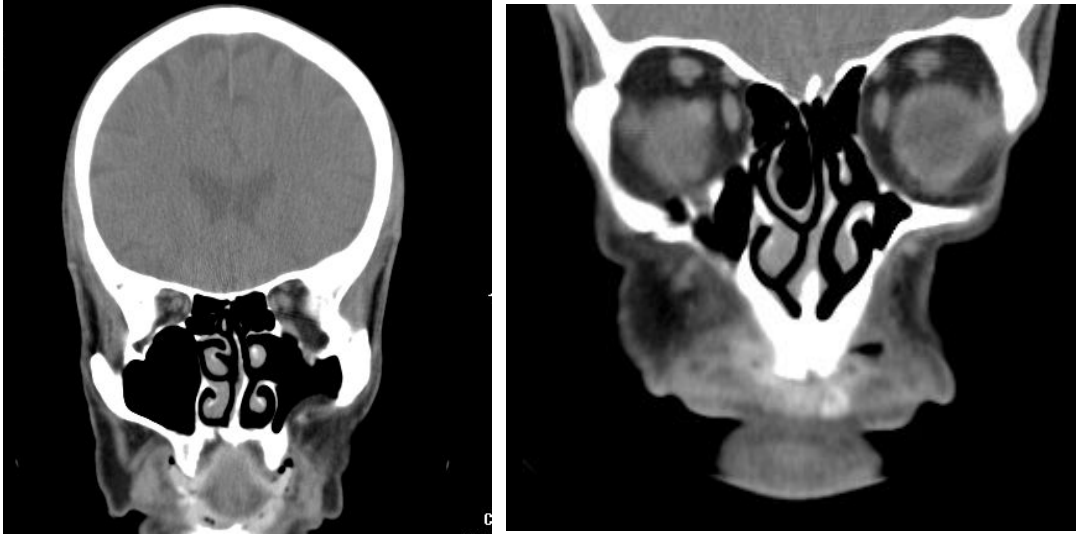

**Figuras 4 y 5.** Tomografía axial computarizada. Reducción de partes blandas de la región maxilomalar derecha, con atrofia del seno maxilar y desviación del septum nasal hacia el lado derecho.

Una vez en nuestro servicio, previo seguimiento por Dermatología y Oftalmología, se decidió valorar con los médicos de Medicina Interna y Neurología, indicando como tratamiento vitaminoterapia (Vitamina A, 25000 U, una tableta diaria; Vitamina C 500 mg, dos tabletas cada 12 horas y Vitamina E 100 mg, una tableta diaria; además de fisioterapia (masajes, electroestímulo), siguiendo por consulta al paciente y descartando la necesidad de la realización de una biopsia.

Se ha seguido clínica y radiológicamente al paciente por más de diez años con evolución satisfactoria.

## **DISCUSIÓN DEL CASO**

La hemiatrofia facial progresiva (HFP) es una entidad poco frecuente que se caracteriza porque afecta generalmente un lado de la cara y su etiología es desconocida<sup>3</sup>, aunque otros autores lo relacionan con un sin número de posibles causas.

Se caracteriza con una lenta progresión en la atrofia del lado afectado. Nuestro paciente nunca presentó dolor a diferencia de otros pacientes,<sup>8</sup>

la enfermedad se desarrolla en nuestro paciente en la edad adulta por lo que las alteraciones son en las partes blandas.

Investigaciones recientes han propuesto a la disfunción del sistema nervioso simpático como la teoría más aceptada para explicar la etiopatogenia de esta enfermedad.<sup>9</sup> También se ha relacionado con traumas y extracciones dentales.<sup>10</sup>

La HFP se debe diagnosticar clínicamente y siempre que la deformidad lo permita el tratamiento debe ser conservador.

No existe un tratamiento específico que cure el síndrome de Parry-Romberg y no existe un estándar de tratamiento; por lo cual, durante la fase activa de la enfermedad algunos autores extrapolan el manejo del tratamiento de la morfea con metrotexato asociado a esteroides y fototerapia con luz ultravioleta.<sup>8</sup>

El tratamiento psicológico es importante tanto para el paciente como para los familiares, ya que los defectos estéticos que se producen son marcados y es también función del equipo que los trata lograr su adaptación social completa en su vida cotidiana. La psicoterapia debe ser simultánea al tratamiento mecánico. Para el tratamiento de la enfermedad han sido propuestos procedimientos que oculten el defecto, tales como inyecciones de silicona por debajo de la piel, sin embargo, hay que advertirles que las inyecciones de grasa pueden ser reabsorbidas de nuevo si la enfermedad está todavía activa.<sup>3</sup>

Con el desarrollo de la microcirugía, desde 1965 en Japón se han logrado mejores resultados y más estables. En edades tempranas se utilizan tratamientos funcionales empleando un aparato híbrido.<sup>3,10</sup>

Después de más de 10 años de seguir este tratamiento con vitaminas hemos observado que la enfermedad no ha progresado por lo que ha sido efectivo sin tener que recurrir a otras alternativas. Por lo que es menester presentarlo para tener una referencia más de la ventaja de tener una conducta conservadora con los pacientes diagnosticados con HFP.

## REFERENCIAS BIBLIOGRÁFICAS

1. Chaparro González NT, Herrera Linares LE, Acevedo Escobar PC, Ferreira Barrios M. Síndrome de Parry-Romberg o hemiatrofia facial progresiva. Reporte de un caso. Ciencia Odontol [Internet]. Enero-Junio 2012. [citado 2 Ago 2016]; 9(1):[aprox. 19 p.]. Disponible en: <http://www.redalyc.org/pdf/2052/205225470003.pdf>
2. Hernández MI, Nicola L, Meik S, Trila C, Kien C, Abeldaño A. Hemiatrofia facial progresiva y morfea en golpe de sable: entidades diferentes o un espectro de la misma enfermedad. Dermatol Arg [Internet]. 2014 [citado 30 Jul 2016];20(6):[aprox. 16 p.]. Disponible en: <http://www.dermatolarg.org.ar/index.php/dermatolarg/article/view/1403/769>
3. Santana Hernández EE, Tamayo Chang VJ, González Anta AM, Warner Vigo O, Álvarez Ocampo J. Síndrome Parry-Romberg. Rev Ciencias Méd [Internet]. 2015 ene-feb [citado 30 Jul 2016]; 19 (1): 134-140. Disponible en: <http://scielo.sld.cu/pdf/rpr/v19n1/rpr16115.pdf>
4. Correia de Farias Brito J, Marques de Almeida Holanda M, Holanda G, Gonçalves da Silva JA. Progressive facial hemiatrophy (Parry-Romberg disease): report of two cases associated with trigeminal neuralgia and cramps. Arq Neuro-Psiquiatr [Internet]. 1997 sep. [citado 6 Ago 2016]; 55(3):[aprox. 5 p.]. Disponible en: [http://www.scielo.br/scielo.php?pid=S0004282X1997000300020&script=sci\\_arttext&tlng=pt](http://www.scielo.br/scielo.php?pid=S0004282X1997000300020&script=sci_arttext&tlng=pt)
5. Fernández Castellano G, Guerrero Domínguez R, López Herrera D, Rodríguez Jiménez I. Implicaciones anestésicas del síndrome de Parry-Romberg: reporte de un caso. Rev Colombiana Anestesiol [Internet]. 2017 [citado 6 Ago 2016]; 45(Supp1):26-30. Disponible en: [http://ac.els-cdn.com/S0120334716300338/1s2.0S0120334716300338main.pdf?tid=2beb26c2-75fc-11e6-a8c20000aacb35d&acdnat=1473363841\\_7380fb2e1432964ea60b2142af78ee1b](http://ac.els-cdn.com/S0120334716300338/1s2.0S0120334716300338main.pdf?tid=2beb26c2-75fc-11e6-a8c20000aacb35d&acdnat=1473363841_7380fb2e1432964ea60b2142af78ee1b)
6. Riera Matute G, Riera Alonso E. Síndrome de Parry-Romberg. Medicina Clínica [Internet]. 2012 [citado 24 jul 2016]; 139(7):323. Disponible en: <http://www.clinicalkey.es/#!/content/journal/1-s2.0-S002577531001095X>
7. Romero F, Flórez J, Argüello Reyes J, Laínez Mejía C. Lipoinfiltración en paciente con Síndrome de Parry-Romberg. Actualidad Méd [Internet]. 2016 [citado 15 jun 2016];797: [aprox. 2 p.]. Disponible en: <https://dialnet.unirioja.es/servlet/articulo?codigo=5568189>



8. Trujillo Cañón A, Rodríguez Ramírez DP. Síndrome de Parry Romberg: reporte de un caso. Acta Neurol Colomb [Internet]. Jun 2012 [citado 3 Jun 2016]; 28(2): [aprox. 5 p.]. Disponible en: <http://www.scielo.org.co/pdf/anco/v28n2/v28n2a07.pdf>
9. Sánchez Segura MC, Marsán Suárez V, Macías Abraham C, García García A, Valcárcel Llerandi J, del Valle Pérez LO, et.al. Atrofia hemifacial progresiva o Síndrome Parry Romberg asociado a inmunodeficiencia. Rev Cubana Hematol Inmunol Hemoter [Internet]. 2013 jul-sep. [citado 8 Jul 2016];29(3): 289-297 Disponible en: <http://scielo.sld.cu/pdf/hih/v29n3/hih09313.pdf>
10. González Espíndola ME, Cruz Rivas Y, García González B, Vergara Piedra L, Mena García L. Síndrome de Parry-Romberg. Visión de su tratamiento. Rev Cubana Estomatol [Internet]. mayo-ago 2005 [citado 30 Ago 2016]; 42 (2):[aprox. 15 p.]. Disponible en: <http://scielo.sld.cu/pdf/est/v42n2/est10205.pdf>

**Recibido:** 16 de diciembre de 2017

**Aprobado:** 7 de enero de 2017

**Dr. Pedro Eladio Sánchez Rosell.** Especialista de I Grado en Cirugía Maxilofacial. Hospital General Docente "Dr. Octavio de la Concepción de la Pedraja", Baracoa. Guantánamo. Cuba. **Email:** [sanchezrosell@infomed.sld.cu](mailto:sanchezrosell@infomed.sld.cu)