

# IOP - Imágenes

DR. JUAN PABLO GHISI

*Argus Diagnóstico Médico*

*Jefe del Servicio de Resonancia Magnética, Hospital General de Agudos "Dr. Juan A. Fernández",  
Ciudad Autónoma de Buenos Aires*

DR. MARCELO GHIOLDI

*Médico de Medicina del Deporte, Hospital General de Agudos "J.M. Ramos Mejía", Ciudad Autónoma de Buenos Aires  
Coordinador EIDAN (Equipo de Investigación en Danza)*

## Presentación del caso

Mujer de 16 años de edad, bailarina de danza clásica. Consulta por dolor localizado en el borde anterosuperior de la cresta ilíaca izquierda, vinculado a la práctica de la danza.

## Hallazgos e interpretación de los estudios por imágenes

Se inició el estudio por imágenes con una radiografía convencional de pelvis, de frente (Figura 1), en la que no se observaron alteraciones. Ante la persistencia de los síntomas, se solicita una resonancia magnética de pelvis. En el plano axial, utilizando secuencia STIR, se advierte aumento de señal (edema) en el sector anterosuperior de la cresta ilíaca izquierda, que compromete también la apófisis de la espina ilíaca anterosuperior y que coincide puntualmente con el sitio de dolor (Figura 2). El corte coronal con igual secuencia evidencia un mínimo desplazamiento inferior apofisario. Se asocia incremento de señal (cambios inflamatorios) en los tejidos blandos adyacentes que compromete a las fibras musculares del glúteo medio (Figura 3). Si bien las secuencias T1 nos dan una buena visión de la anatomía, el edema –en este caso manifestado por disminución de la señal– no es tan manifiesto como en las secuencias líquido sensibles (Figura 4).

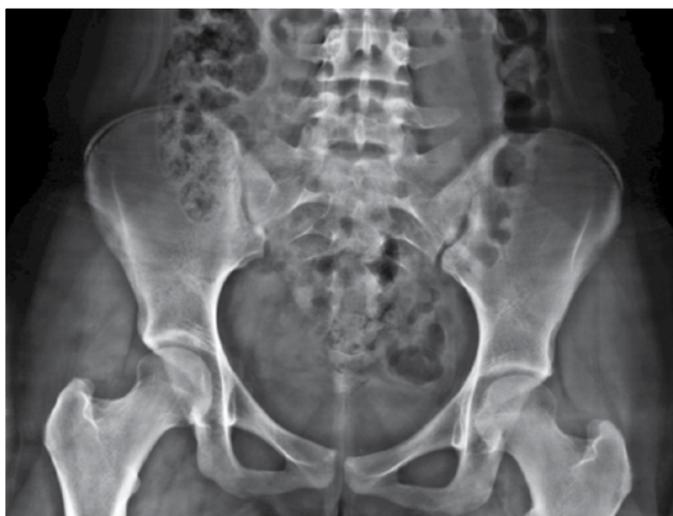

**Figura 1.** Radiografía de pelvis, de frente. No se observan alteraciones. Puede observarse que las apófisis ilíacas aún no están fusionadas.

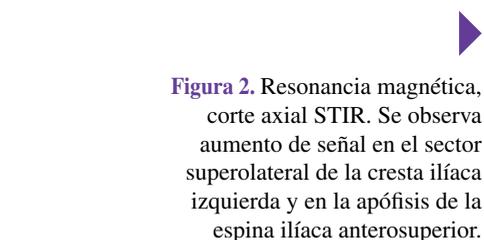

**Figura 2.** Resonancia magnética, corte axial STIR. Se observa aumento de señal en el sector superolateral de la cresta ilíaca izquierda y en la apófisis de la espina ilíaca anterosuperior.

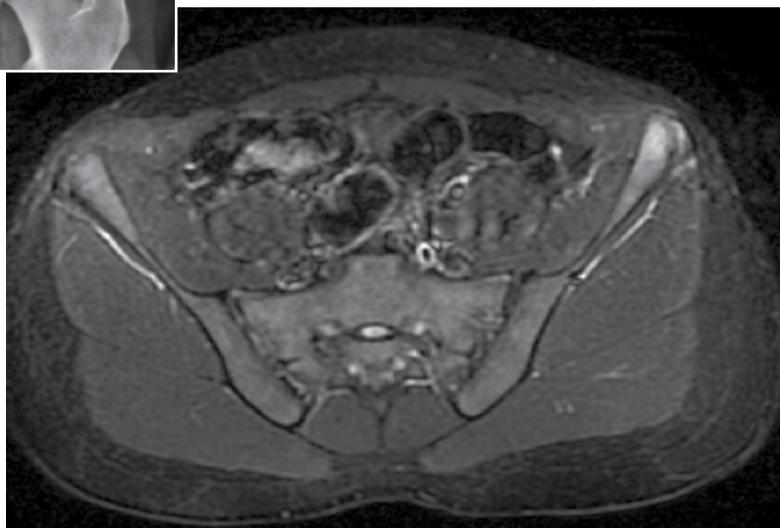

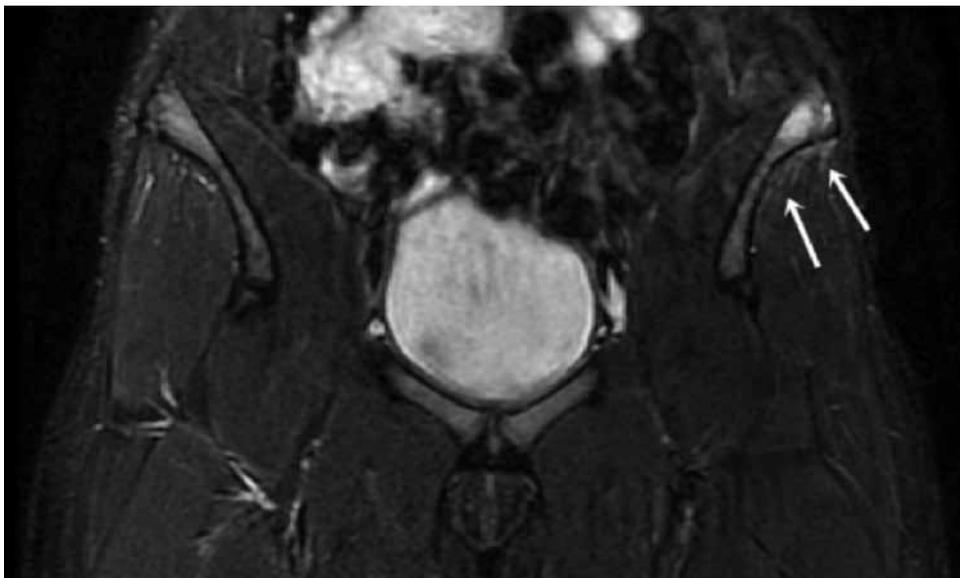

▲ **Figura 3.** Resonancia magnética, corte coronal STIR. Además del edema óseo visible en el plano axial, se advierte edema en los tejidos blandos adyacentes que incluye las fibras musculares proximales del glúteo medio (flechas blancas).



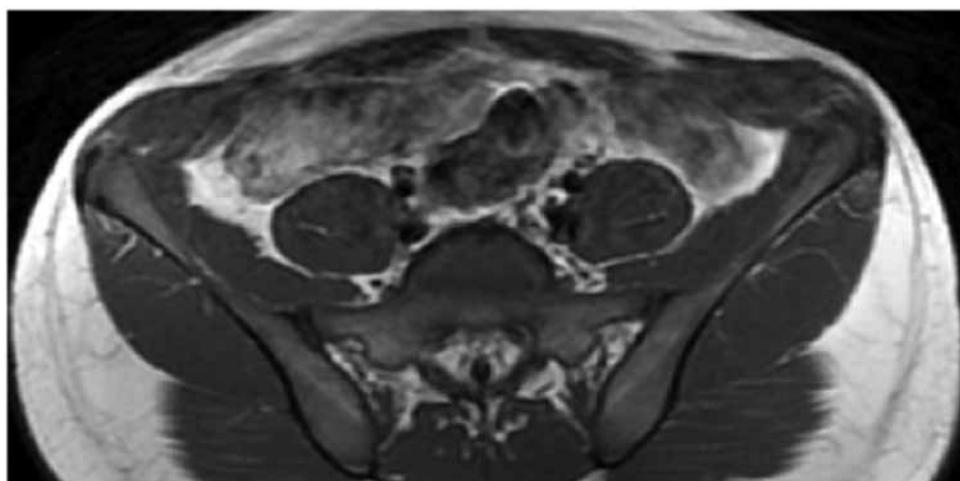

A



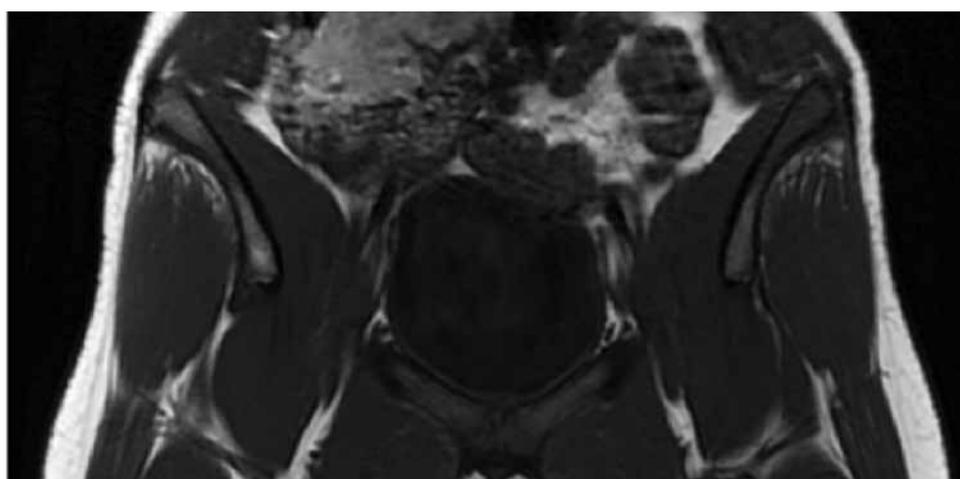

B

▲ **Figura 4.** Resonancia magnética. A. Corte axial; B. corte coronal, secuencia T1. El edema en la médula ósea se visualiza como disminución de la señal.